- F 54 ans primoTrt
 - LipoS myxoide
 - Bilan imagerie IRM
- Corps entier >>>
- Anomalie pleurale G
- Biopsie +



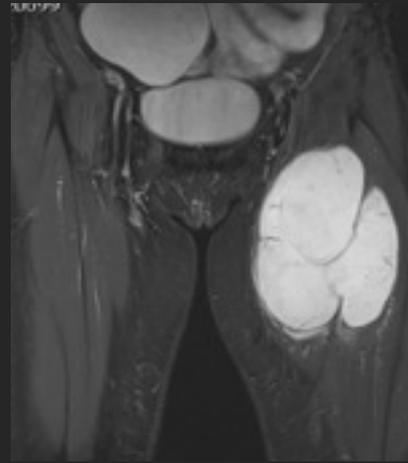

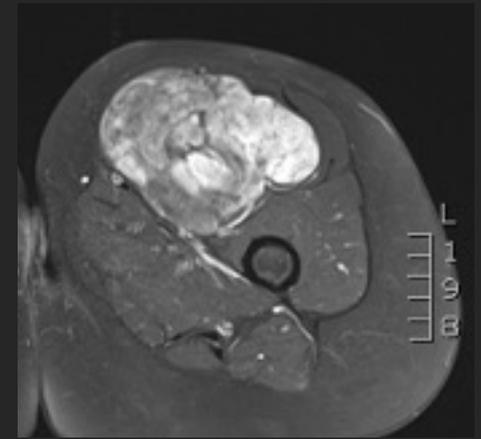

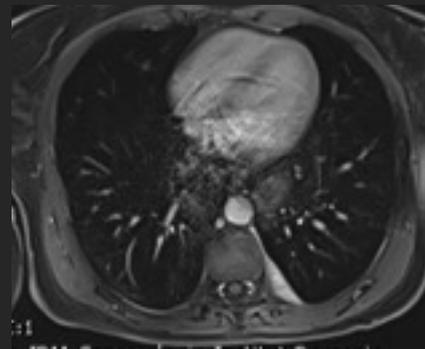

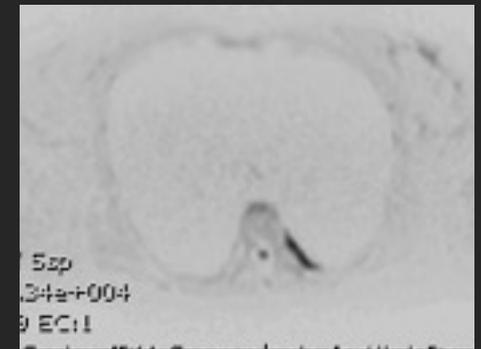

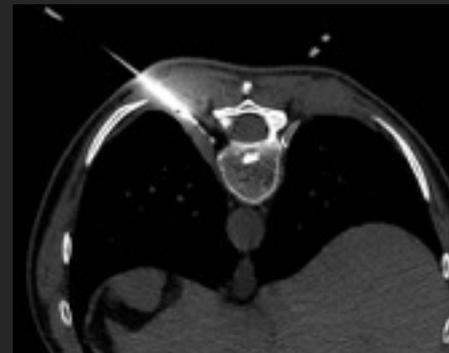

Rechute LipoS myxoïde
Bilan TEP : lésion unique
faiblement hyper métabolique
IRM corps entier



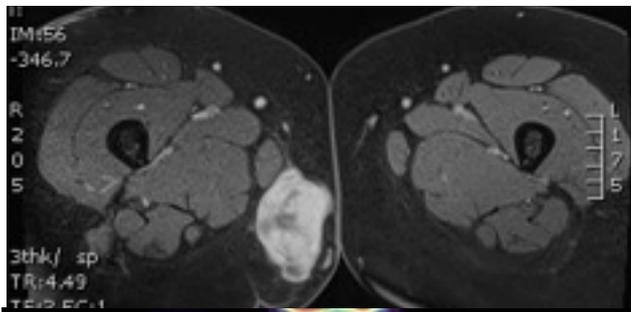

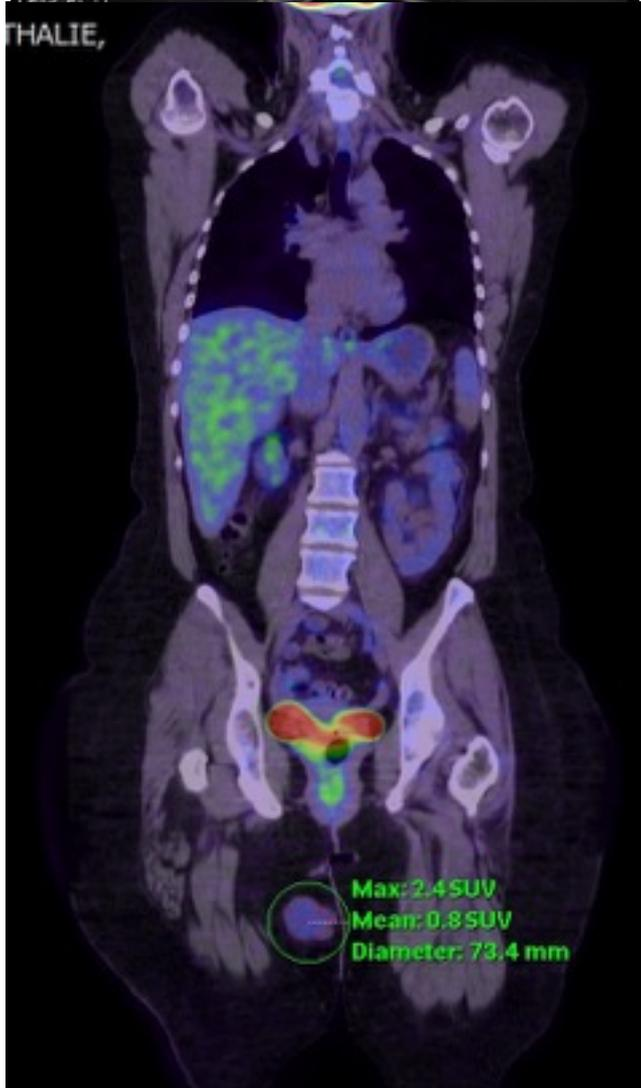

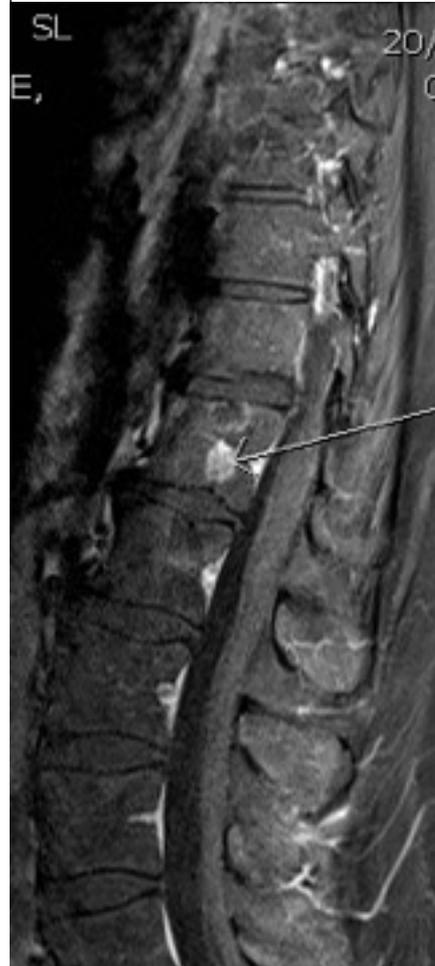

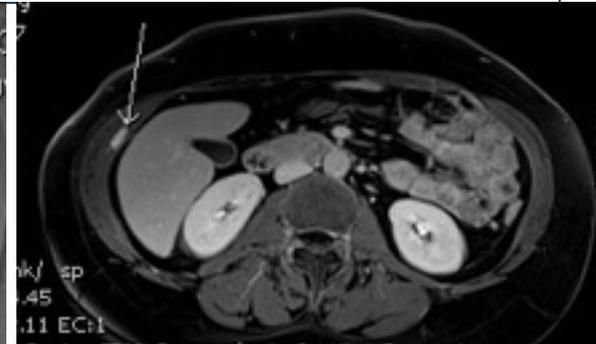

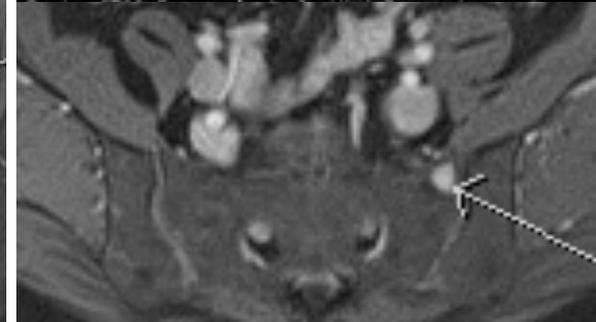

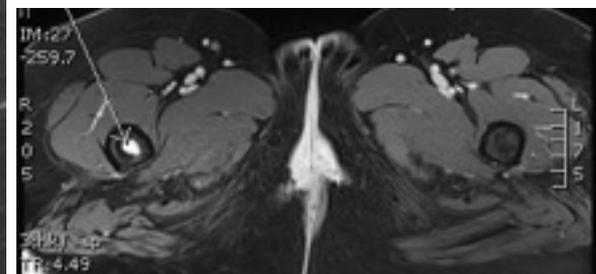

- Sur une période de 6mois
- 7 patients Lipos Myxoïde avec IRM CE
- 6/7 présentent des anomalies
 - rachis
 - Hépatique
 - séreuse

Intérêt de ce type de bilan

Impact ? Sur la prise en charge

Expérience similaire dans d'autres centres?