



Blocs en direct :

Sarcome rétropéritonéal

26/10/2012

4^{ème} Congrès
de la Société Française
de Chirurgie Oncologique

26 & 27 octobre 2012
Institut Gustave Roussy, Villejuif
Salle Maurice Tubiana



-
- **Mr. Richard G. , 54**
 - **Antécédents médico-chirurgicaux**
 - Tabagisme actif (40 PA)
 - Cure de hernie inguinale et ombilicale (enfance)
 - Ligamentoplastie genoux gauche et droit
 - Ostéosynthèse coude droite (enfance)
 - **Antécédents familiaux**
 - Grand-mère : cancer colique
 - Oncle : cancer du poumon
 - **Juillet 2012**
 - Colique néphrétique
 - Scanner abdomino-pelvien

Scanner abdomino-pelvien Juillet 2012



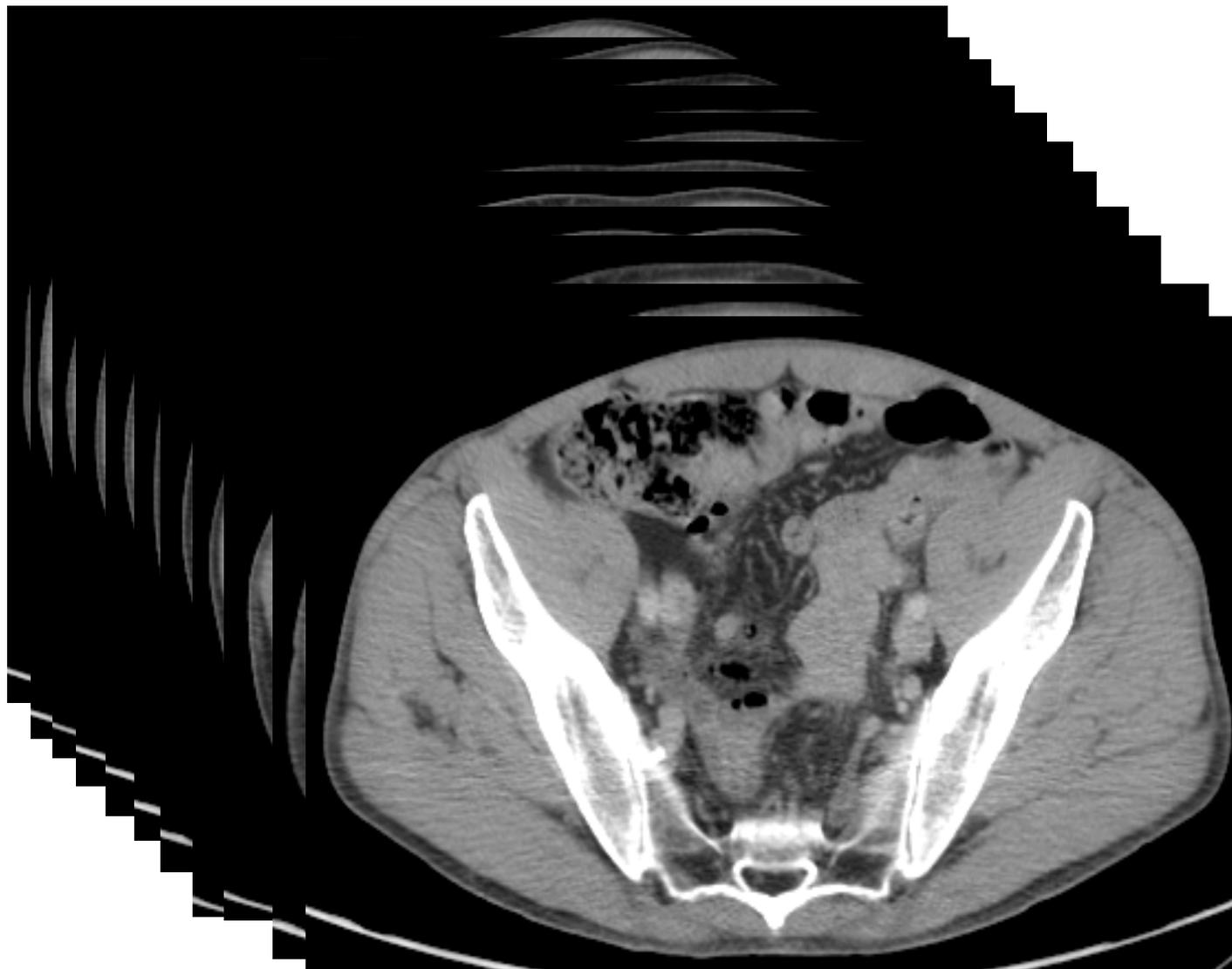

- **Biopsies (16G) sous contrôle échographique**
 - Liposcarcome bien différencié
 - MDM2 amplifié dans 33% des cellules analysées / FISH

- **Scanner thoracique**
 - Pas de lésions secondaires

- **Scintigraphie rénale 51-CR EDTA / DMSA**
 - Clairance 111,4%
 - Répartition fonctionnelle symétrique G:51%, Dt:49%

- **Décision RCP**
 - Liposcarcome RP bien différencié résécable
 - Inclusion dans l'étude "STRASS"
 - Randomisation : **Bras chirurgie seule**

EORTC 62092-22092 « STRASS »

- Etude de phase III randomisée multicentrique
- Patients avec un sarcome rétropéritoneal
- **Radiothérapie préopératoire suivie de chirurgie versus chirurgie seule**
- Ouvert en mai 2012
 - 3 centres /12 ouverts en Europe
 - 20/256 patients inclus
 - 12 patients / IGR : 100% d'acceptabilité



AISBL International Non-Profit Association under Belgian law IVZW

